Commencé le	mardi 27 octobre 2026, 07:44
État	Terminée
Terminé le	mardi 27 octobre 2026, 07:45
Temps mis	46 s
Points	0,60/11,00
Note	**1,09** sur 20,00 (**5,45**%)

Question 1

Partiellement correct

Note de 0,20 sur 1,00

Quelles sont les anomalies pouvant être retrouvées sur la radiographie thoracique d'une pneumopathie aiguë communautaire ?

- a. Opacité alvéolaire systématisée ✔
- b. Opacités alvéolo-interstitielles péri-hilaires ✖
- c. Opacités infiltratives non systématisées ✔
- d. Epanchement pleural ✔
- e. Cardiomégalie ✖
- f. Aucune ✔

Vous avez sélectionné trop d'options.
Les réponses correctes sont : Opacité alvéolaire systématisée, Opacités infiltratives non systématisées, Epanchement pleural, Aucune

---

Question 2

Incorrect

Note de 0,00 sur 1,00

Concernant la radiographie thoracique :

- a. Il s'agit d'un examen accessible, peu irradiant. ✔
- b. Elle utilise les protons H+. ✖
- c. La visualisation de 9 arcs costaux antérieurs est un critère de qualité. ✖
- d. L'arc supérieur droit correspond au bouton aortique. ✖
- e. Le signe de la silhouette est utile pour différencier un pneumothorax d'une pleurésie. ✖

La réponse n'est pas correcte.

La réponse correcte est : Il s'agit d'un examen accessible, peu irradiant.

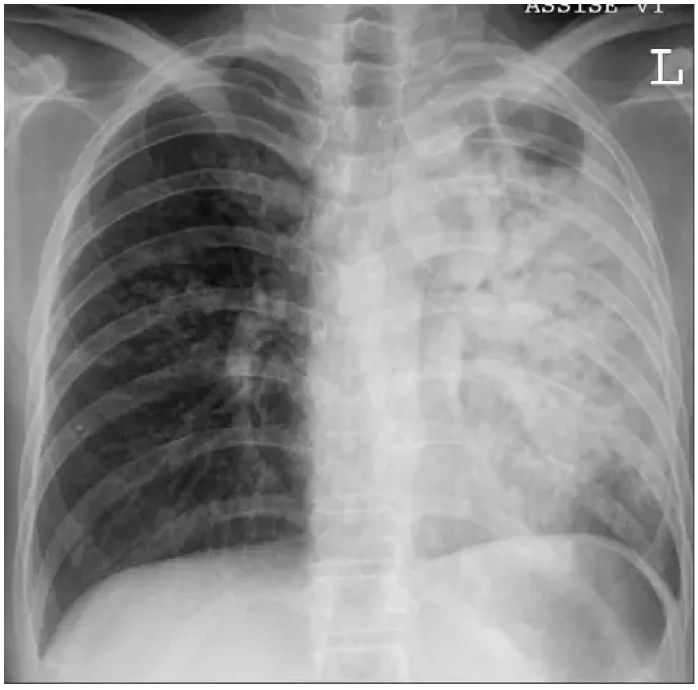
Question 3

Incorrect

Note de 0,00 sur 1,00

Mr. J. présente une toux fébrile avec expectorations sales depuis 48h. Vous le voyez aux urgences.

Voici sa radiographie :



Concernant cette radiographie :

- a. Il s'agit d'un syndrome pleural. ✖
- b. Il s'agit d'un syndrome interstitiel. ✖
- c. Il s'agit d'un syndrome alvéolaire. ✔
- d. Je dois vite lui faire une IRM pour trancher. ✖
- e. Il s'agit d'une probable pneumonie infectieuse. ✔

La réponse n'est pas correcte.

Les réponses correctes sont : Il s'agit d'un syndrome alvéolaire., Il s'agit d'une probable pneumonie infectieuse.

Question 4

Incorrect

Note de 0,00 sur 1,00

Concernant la radiographie de thorax :

- a. Dans le syndrome interstitiel, on observe souvent un comblement de l'espace pleural. ✖
- b. Un volumineux épanchement pleural liquidien peut causer un poumon blanc unilatéral. ✖
- c. Le pneumothorax de faible abondance est visible principalement à l'apex chez un sujet debout. ✔
- d. En cas de volumineux pneumothorax, le médiastin (dont la trachée) est attiré vers le pneumothorax. ✖
- e. Un bronchogramme aérique est classique dans le syndrome interstitiel. ✖

La réponse n'est pas correcte.

La réponse correcte est : Le pneumothorax de faible abondance est visible principalement à l'apex chez un sujet debout.

Question 5

Partiellement correct

Note de 0,20 sur 1,00

A propos de la barrière alvéolo-capillaire :

- a. C'est le lieu de l'hématose. ✔
- b. Il n'y a pas d'adipocytes. ✔
- c. Elle comprend des pneumocytes 1 et des pneumocytes 2. ✖
- d. Elle est riche en fibrocytes. ✖
- e. Elle comprend une lame basale. ✔

Vous avez sélectionné trop d'options.

Les réponses correctes sont : C'est le lieu de l'hématose., Il n'y a pas d'adipocytes., Elle comprend une lame basale.

Question 6

Incorrect

Note de 0,00 sur 1,00

Les 5 stades de développement de l'appareil respiratoire sont dans l'ordre chronologique :

- a. Stade embryonnaire, stade pseudo-glandulaire, stade canaliculaire, stade sacculaire, stade alvéolaire
- b. Stade pseudo-glandulaire, stade embryonnaire, stade sacculaire, stade canaliculaire, stade alvéolaire
- c. Stade embryonnaire, stade pseudo-glandulaire, stade sacculaire, stade canaliculaire, stade alvéolaire ✖
- d. Stade alvéolaire, stade pseudo-glandulaire, stade sacculaire, stade canaliculaire, stade embryonnaire
- e. Stade pseudo-glandulaire, stade embryonnaire, stade canaliculaire, stade sacculaire, stade alvéolaire

La réponse n'est pas correcte.

La réponse correcte est : Stade embryonnaire, stade pseudo-glandulaire, stade canaliculaire, stade sacculaire, stade alvéolaire

---

Question 7

Incorrect

Note de 0,00 sur 1,00

A propos des voies aériennes respiratoires :

- a. Les pneumocytes sont recouverts de surfactant. ✔
- b. Les pneumocytes de type 2 synthétisent le surfactant. ✔
- c. Au niveau des bronchioles respiratoires, le cartilage forme un anneau complet. ✖
- d. Les macrophages ne sont pas présents dans les alvéoles. ✖
- e. Les alvéoles sont bordées par un épithélium riche en cellules ciliées. ✖

La réponse n'est pas correcte.

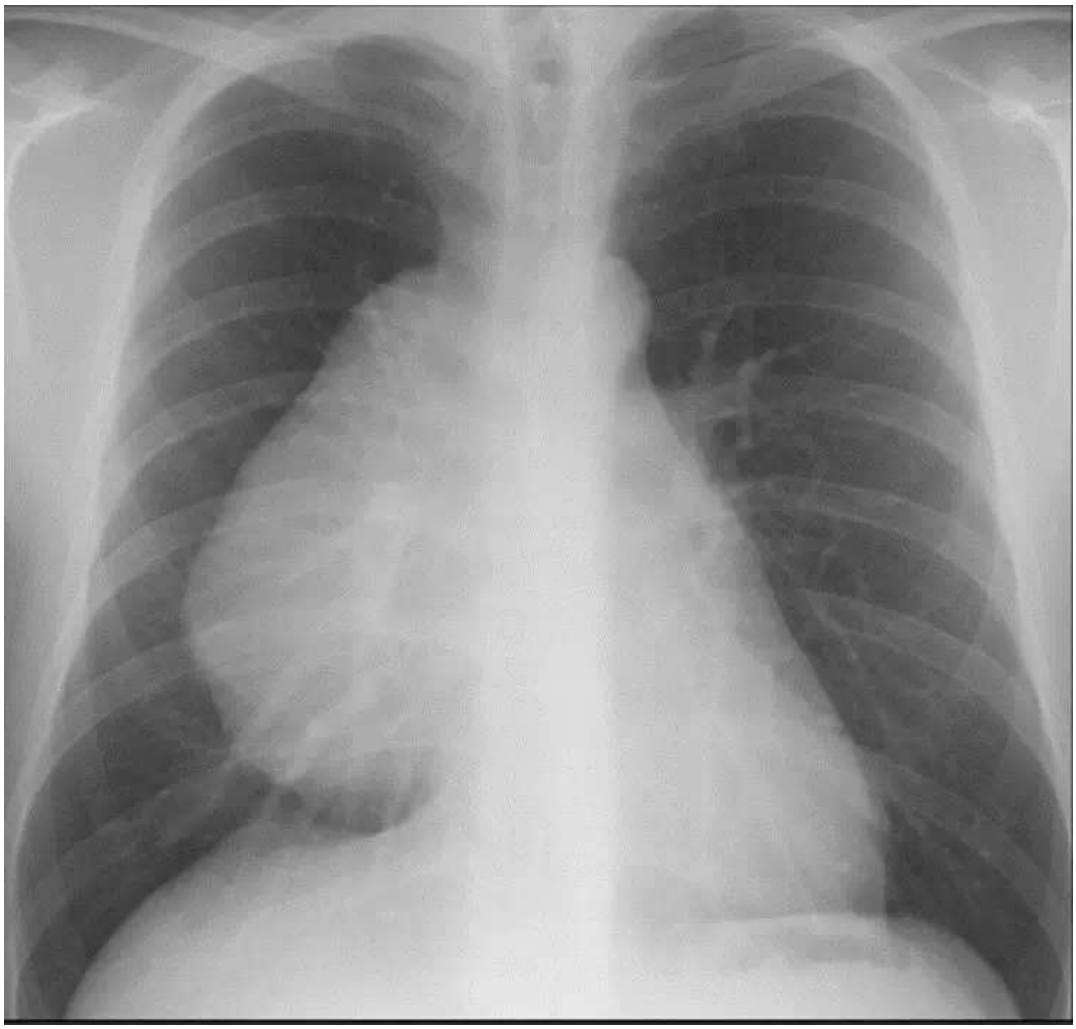
Les réponses correctes sont : Les pneumocytes sont recouverts de surfactant., Les pneumocytes de type 2 synthétisent le surfactant.

Question 8

Incorrect

Note de 0,00 sur 1,00

Concernant l'image ci dessous :



- a. Cette radiographie thoracique est normale.
- b. Syndrome alvéolaire lobaire moyen pouvant faire évoquer une pneumopathie infectieuse ✖
- c. Opacité médiastinale postérieure droite pouvant faire évoquer une tumeur neurogène
- d. Opacité médiastinale antérieure droite pouvant faire évoquer un lymphome
- e. Ce patient pourrait présenter une paralysie récurrentielle droite.

La réponse n'est pas correcte.

La réponse correcte est : Opacité médiastinale antérieure droite pouvant faire évoquer un lymphome

Question 9

Incorrect

Note de 0,00 sur 1,00

Le traitement de la crise d'asthme repose sur :

- a. des bétabloquants ✖
- b. des bêta-2-agonistes ✔
- c. des anti-inflammatoires non-stéroïdiens ✖
- d. des agonistes du récepteurs aux leucotriènes ✖
- e. des methylxanthines inhalées ✖

La réponse n'est pas correcte.

La réponse correcte est : des bêta-2-agonistes

Question 10

Partiellement correct

Note de 0,20 sur 1,00

Quelles fonctions assurent la circulation pulmonaire ?

- a. L'oxygénation du diaphragme ✖
- b. Un rôle de réservoir sanguin ✔
- c. Filtre circulatoire ✔
- d. L'oxygénation musculaire périphérique ✖
- e. L'apport nutritif aux cellules du parenchyme pulmonaire ✔

Vous avez sélectionné trop d'options.
Les réponses correctes sont : Un rôle de réservoir sanguin, Filtre circulatoire, L'apport nutritif aux cellules du parenchyme pulmonaire

---

Question 11

Incorrect

Note de 0,00 sur 1,00

Quel(s) élément(s) ne participe(nt) pas à la régulation du pH extracellulaire ?

- a. Les systèmes tampons ✖
- b. L'hémoglobine ✔
- c. La ventilation ✖
- d. Les reins ✖
- e. L'estomac ✔

La réponse n'est pas correcte.

Les réponses correctes sont : L'hémoglobine, L'estomac